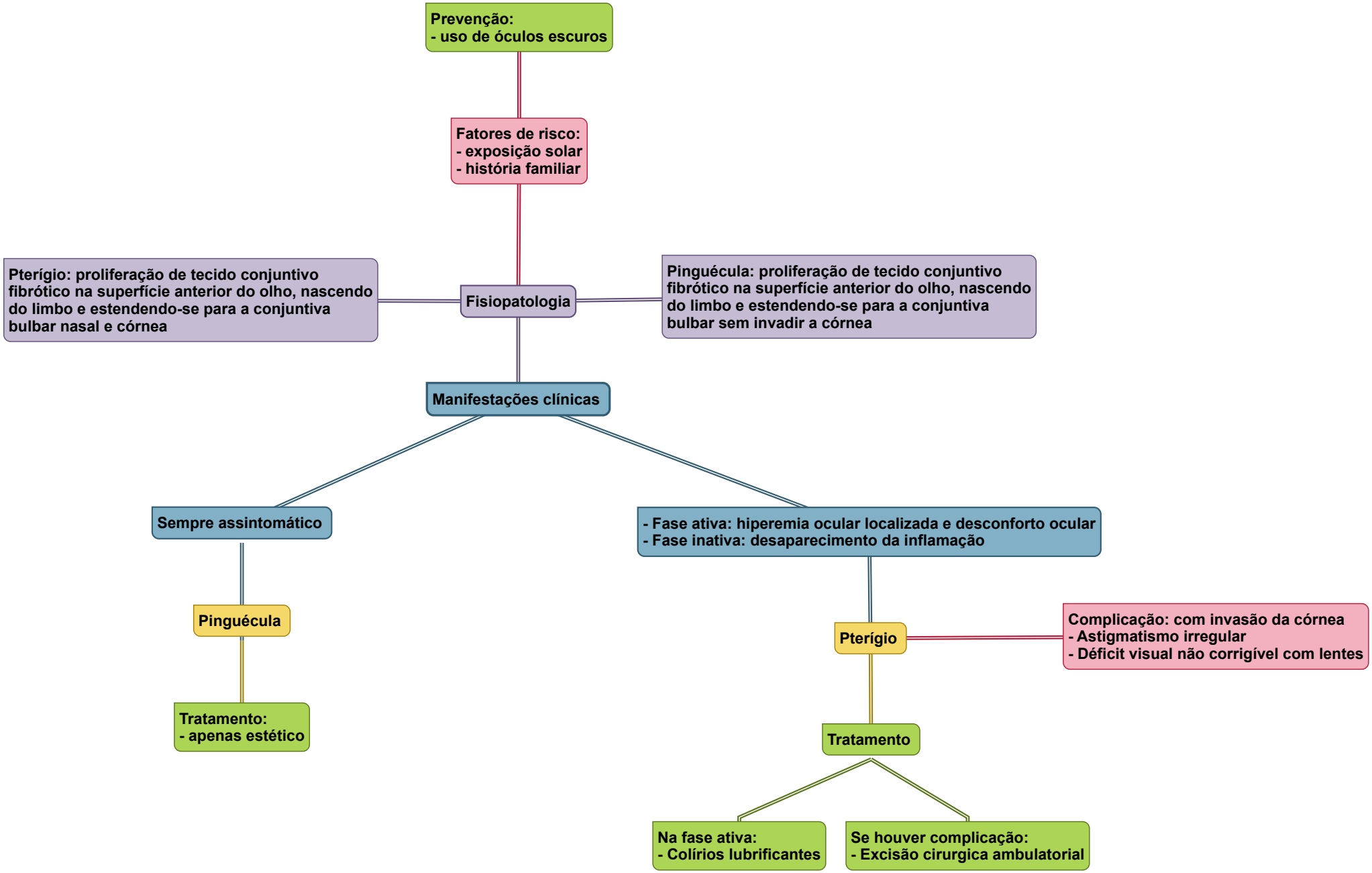
Prevenção:
- uso de óculos escuros
Fatores de risco:
- exposição solar
- história familiar
Pterígio: proliferação de tecido conjuntivo fibrótico na superfície anterior do olho, nascendo do limbo e estendendo-se para a conjuntiva bulbar nasal e córnea
Fisiopatologia
Pinguécula: proliferação de tecido conjuntivo fibrótico na superfície anterior do olho, nascendo do limbo e estendendo-se para a conjuntiva bulbar sem invadir a córnea
Manifestações clínicas
Sempre assintomático
- Fase ativa: hiperemia ocular localizada e desconforto ocular
- Fase inativa: desaparecimento da inflamação
Pinguécula
Tratamento:
- apenas estético
Pterígio
Complicação: com invasão da córnea
- Astigmatismo irregular
- Déficit visual não corrigível com lentes
Tratamento
Na fase ativa:
- Colírios lubrificantes
Se houver complicação:
- Excisão cirurgica ambulatorial